# 대한신경과학회지

JOURNAL OF THE KOREAN NEUROLOGICAL ASSOCIATION

2016 NOVEMBER Volume 34 Number 4



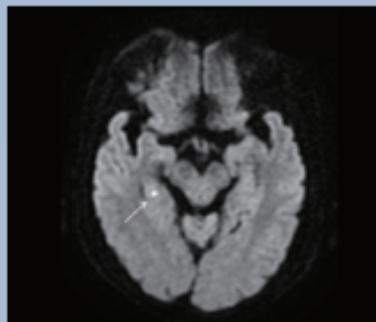

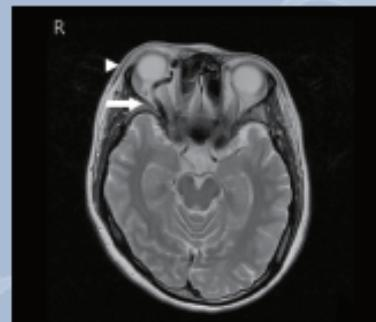

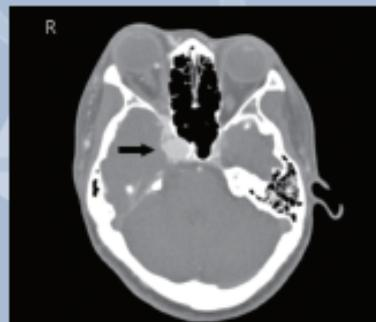

Hippocampal hyperintensities on DWI without TGA (left case). Engorged right superior ophthalmic vein (arrow) and proptosis of right eye (arrowhead). A giant aneurysm in the cavernous sinus (black arrow) (right case). Page 361, page 372

## 【증 설】

- 277 기억추뇌병증  
290 다발경화증과 시신경학수염병증 질환의 감별 진단

## 【특별기고】

- 297 급성허혈뇌졸중에서 혈관내재개통치료 진료 지침 개정

## 【원 저】

- 312 일과성원전기억상실에서 혈마국소병증 유무에 따른 임상 특징 비교  
318 허혈뇌졸중 환자에서 두개내외동맥협착 동반에 대한 4가지  
발목상완지수계신법의 비교  
324 Rotundapene이 파킨슨증 유발 신경독소 1-methyl-4-  
phenylpyridinium에 의한 세포지열시에 미치는 억제효과  
333 교육전문간호사에 의한 노인증 환자 일대일 입원교육의 효과  
340 허혈뇌졸중 환자에서 콩팥기능 감소와 뇌경색 부피와의 상관관계

## 【증례】

- 346 급성이완마비로 나타난 제2형 단순 히르페스 척수뿌리염  
350 피리독신 고량투여로 발생한 강각다발신경병  
353 고뇌외수초용해증에서 발생한 동결보행  
357 외측연수경색 이후 발생한 돌연사  
360 일과성원전기억상실의 증상 없이 발견된 노자기공명 확산강조영상의  
해마 병변

- 363 만성상형대동맥바리의 복원수술 후 발생한 진행학상마비 유사증후군  
367 단독 혈마비로 발현한 항체 양성 시신경학수염병증질환

- 371 분만 후 여성에서 발생한 거대동맥류에 의한 경동맥해면장동맥  
375 언어실행증으로 시작된 피질기저핵증후군 증례  
380 경동맥스텐트삽입술 후 발생한 급성경막하혈증  
384 JAK2 유전자 돌연변이를 가진 본태혈소판증가증 환자에서 발생한  
두개외 속목동맥폐쇄를 동반한 뇌경색

## 【단신보고】

- 388 뇌전증반두동이 동반된 후두엽뇌전증  
391 파도타기 이후 발생한 척수병증  
394 단순포진바이러스뇌염으로 오인된 역형상출아고세포증  
397 뇌망행대에 제한학산을 보인 저신소뇌손상  
400 약물불응성 가성뇌종양증후군 소아에서 뇌정맥글 스텐트삽입술  
403 재발 경부척수염에 동반된 할수초다발신경병  
406 짧은둘레뇌고동맥영역의 경색에 동반된 편측 급성난청  
409 간헐적 일과성시각증상을 보이는 두통을 동반하지 않는 전형조짐  
412 강각실조로 발생한 후척수동맥경색

## 【신경영상】

- 415 시냅스전 기능장애를 보인 반신파킨슨증-반신위축  
417 경막동정맥류에 의한 단독설하신경마비  
419 후대뇌피질위축 환자에서 18F-THK535I를 이용한 tau PET 영상



대한신경과학회  
KOREAN NEUROLOGICAL ASSOCIATION