ISSN 1225-7044

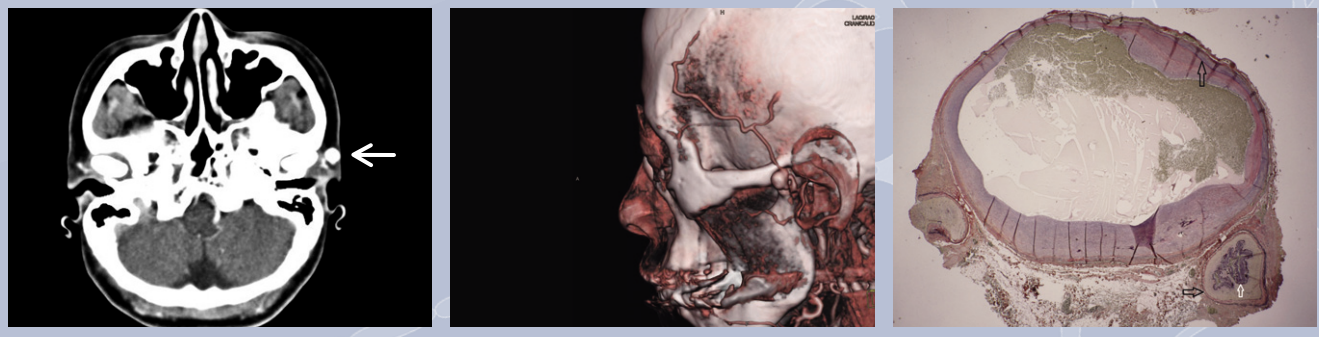
대한신경과학회지

JOURNAL OF THE KOREAN NEUROLOGICAL ASSOCIATION

2012 August Volume 30 Number 3

제30권 제3호 2012년 8월

[159~256]



True Aneurysm of The Superficial Temporal Artery, Page 208

【종 설】

159 뇌졸중 일차예방을 위한 최신 과학적 근거(2011): 이상지질혈증과 염증

【원 저】

170 비심장성뇌경색에서의 항혈소판제치료 실패의 예측인자

176 초음파검사를 이용한 수근관증후군의 중증도 평가

182 혈관내피성장인자유전자 단일뉴클레오티드다형태와 대뇌백질변성 위험성의 연관성분석

190 허혈뇌졸중과 일과성허혈발작 환자에서 말초동맥질환의 위험인자

【증 례】

196 비류마티스 환축추 불완전탈구에서 발생한 경부척수병

200 앞척수동맥증후군으로 나타난 항인지질증후군

203 양측 중대뇌동맥경색으로 인한 피질난청

207 표재측두동맥에서 발생한 진성동맥류

210 모락셀라수막뇌염: 증례와 문헌고찰

214 아세틸콜린수용체항체가 상승된 보통염색체우성 만성진행외안근마비

218 건강한 성인에서 바이러스뇌염으로 발현한 진행다초점백질뇌병증

【단신보고】

222 난치성 구토로 발현한 시신경척수염

225 중심앞뇌이랑경색에 의한 검지, 중지, 약지마비

227 의지상실과 무감동이 나타난 자발양측경동맥박리

230 42세 다운증후군 남자 환자에게 동반된 모야모야증후군

232 코성형과 관련된 세균수막염과 뇌척수액콧물

235 베흐체트병으로 오인된 원발중추신경계림프종

238 고해상도 뇌자기공명영상으로 확인된 뇌기저동맥을 침범한 양측척추동맥박리

241 뇌석회화와 함께 특이한 일과성안진을 보인 전두선피부경화증

244 Raeder증후군으로 발현된 군발두통

247 반복적인 일과성단안실명을 보인 멕켈공간종양

250 B세포림프종에서 발생한 설인신경통관련실신

【신경영상】

253 Fahr병에서 선조-담창-치아 석회화의 경두개초음파 영상

255 후천면역결핍증후군 환자에서 발생한 중추신경계림프종

대한신경과학회
KOREAN NEUROLOGICAL ASSOCIATION